

Necrobiosis lipoidica

Definition

Speciell hudinflammation lokaliserad på underbenens framsidor. Svårläkta sår kan uppstå. Vanligast hos patienter med diabetes.

Symtom och sjukdomstecken

Röda välavgränsade fläckar med central atrofi och teleangiektasier. Ibland ulceration (se bild 29).



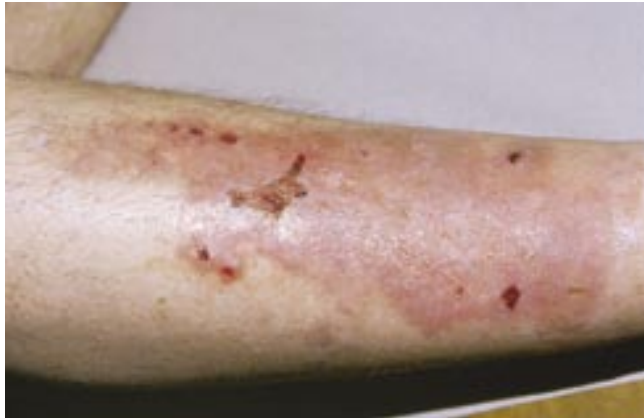

Bild 29. Nekrobiosis lipoidica på underbenens framsidor hos ung kvinna med diabetes.
(Foto: Karin Rosén)

Ansvarig: Karin Rosén